

Casos Clínicos



Salus
BIOMEDICAL
Mais por menos para muitos



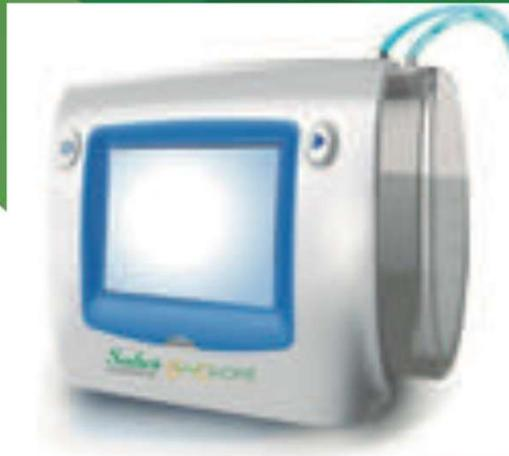

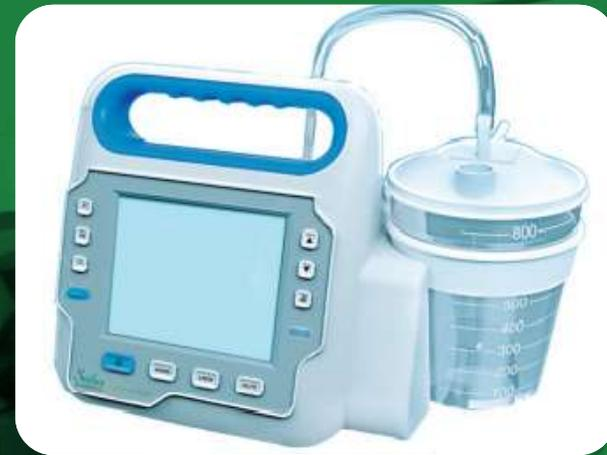

Salus
BIOMEDICAL
Mais por menos para muitos

Feridas na região sacra – Salvador -BA

Lesão por pressão em região sacra, 02 pacientes distintos, ambos em uso de DWC HOSP apresentando melhoras significativas já nas primeiras trocas

Salus
BIOMEDICAL
Mais por menos para muitos



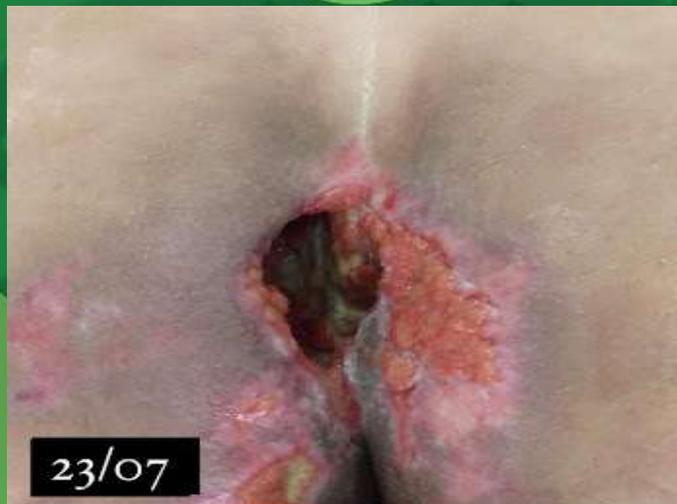

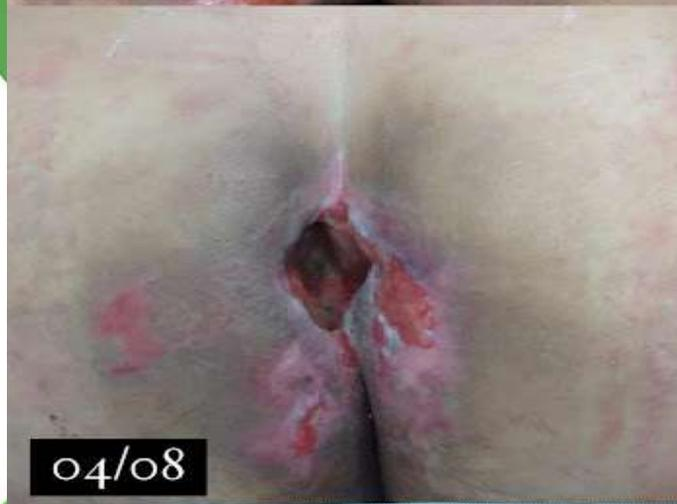

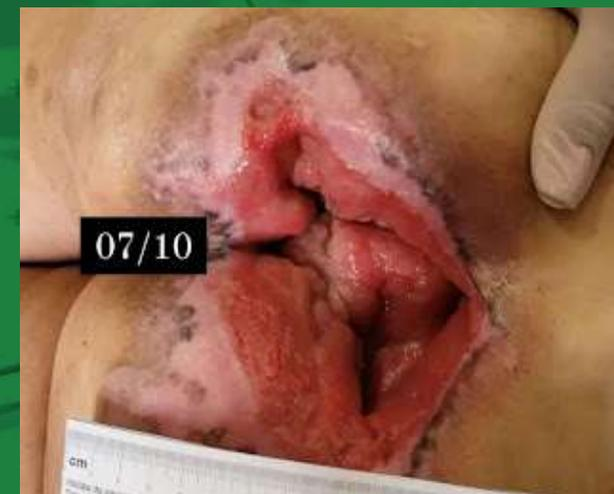

ANTES / DEPOIS



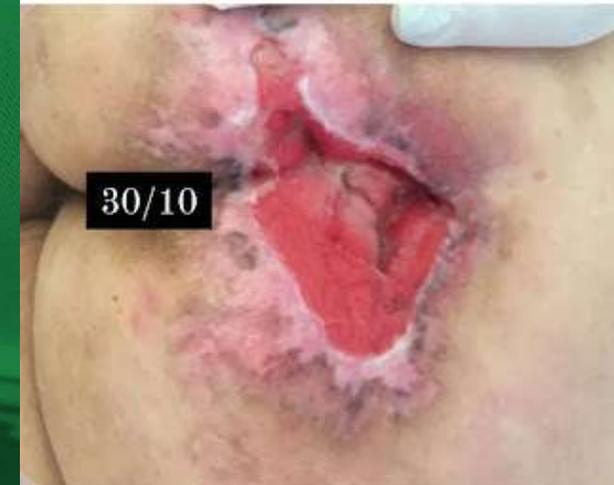

Feridas com profundidade e drenagem moderada de exsudato – tratamento ambulatorial -São Paulo.



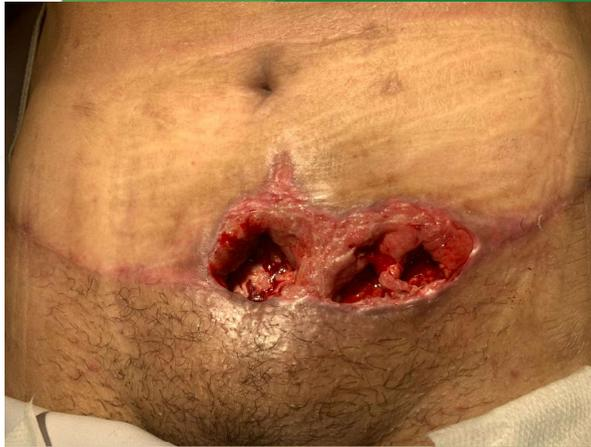

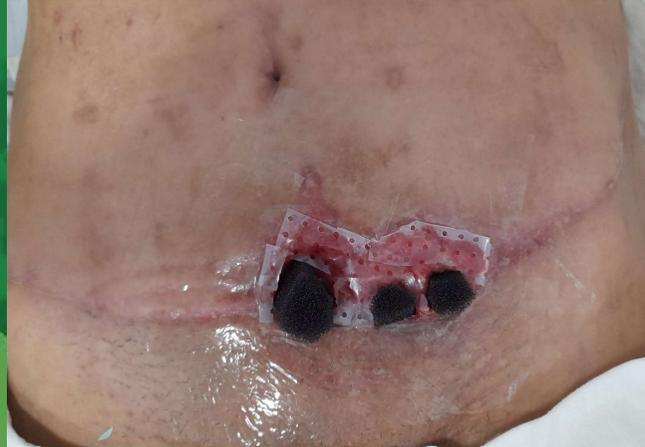

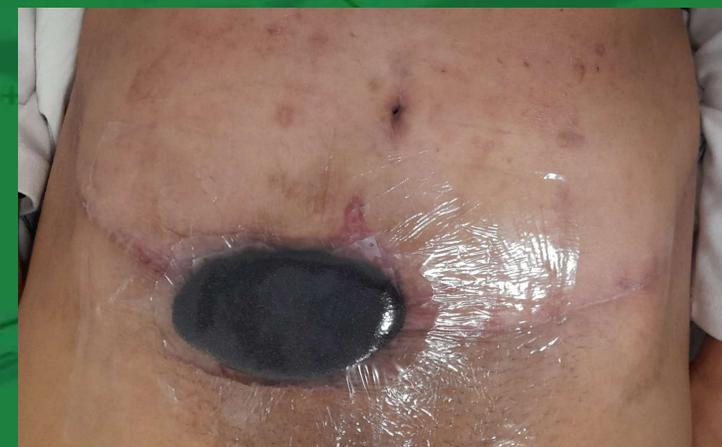

Ferida por deiscência após abdominoplastia pós bariátrica
Após a colocação da esponja na cavidade, cobrir com filme transparente, cortar a esponja no diâmetro da válvula e colocar a válvula.

Salus
BIOMEDICAL
Mais por menos para muitos



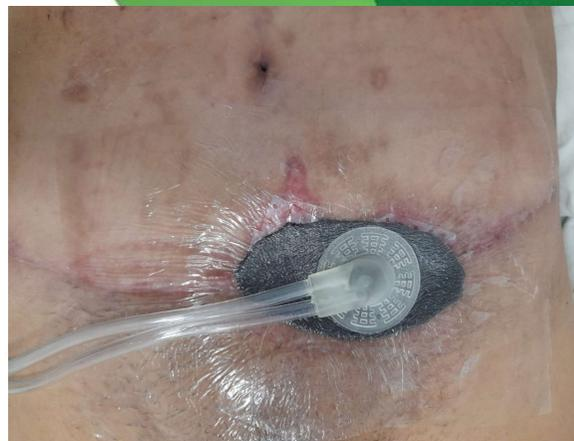

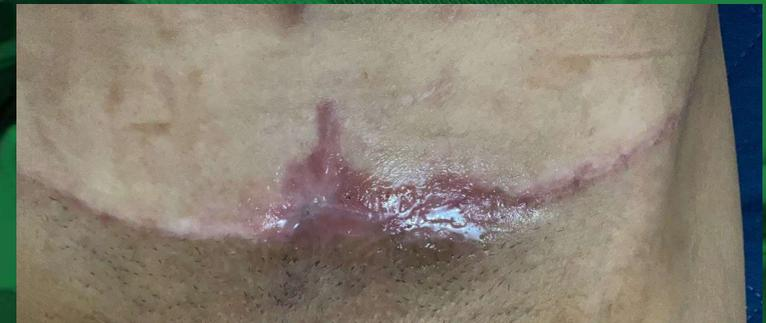

Após 6 trocas, 3 semanas

Deiscência de Sutura abdominal após gastroplastia - Imperatriz/ Maranhão

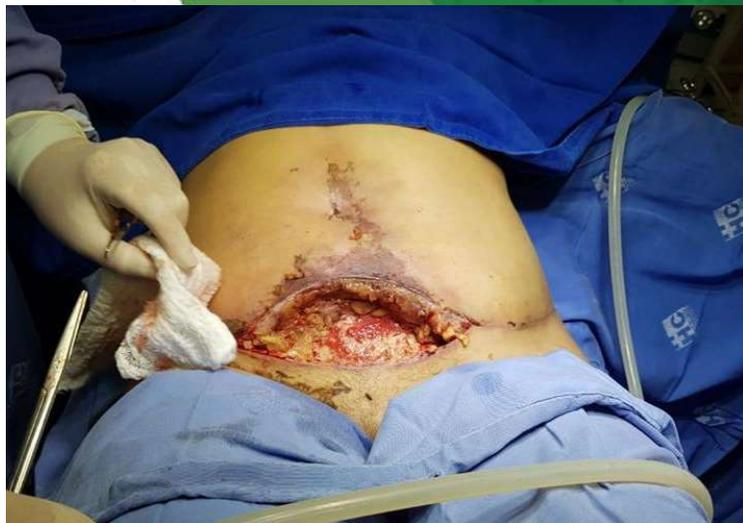

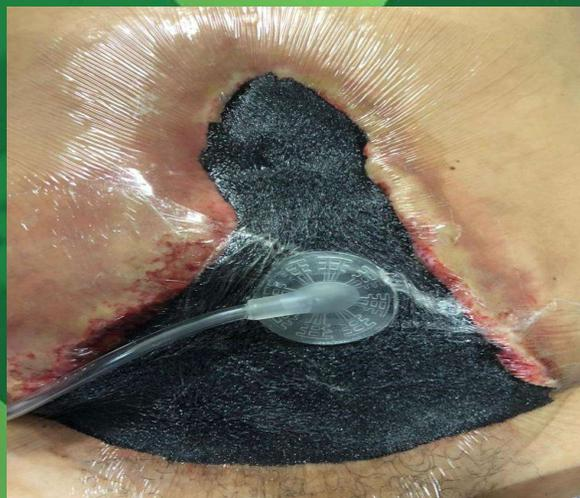

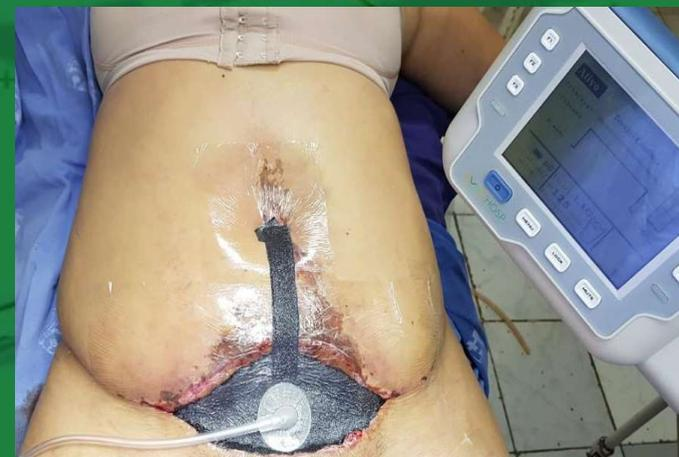

Salus
BIOMEDICAL
Mais por menos para muitos



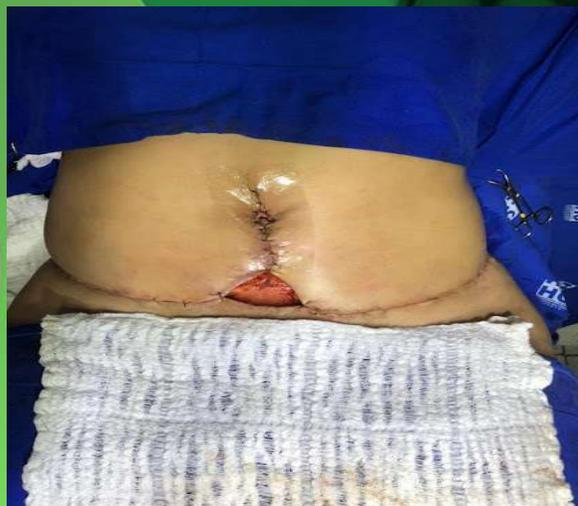

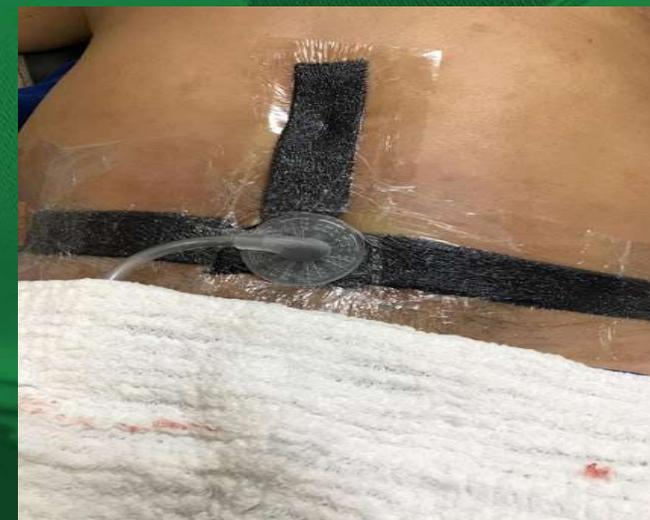

Necrose de auréola pós-cirúrgico mamoplastia - Belo Horizonte /MG

Após primeira troca



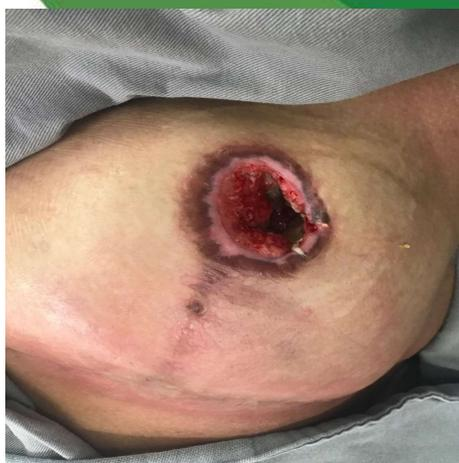

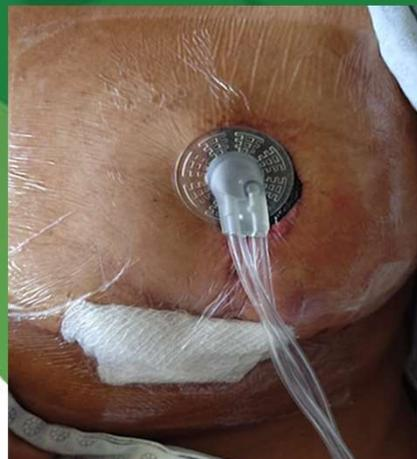

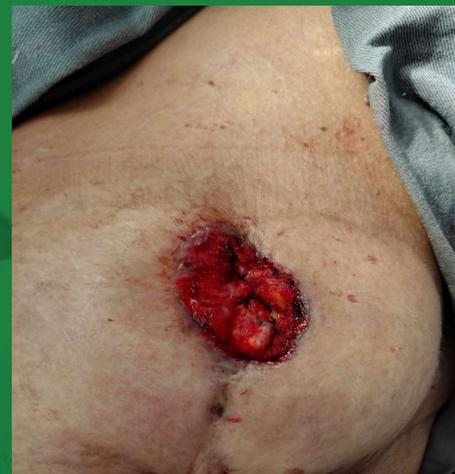

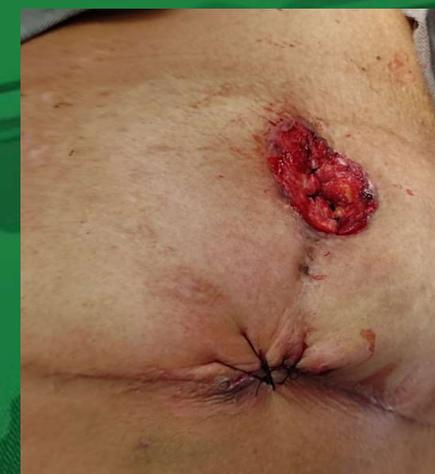

Aproximação de bordas por pontos

Salus
BIOMEDICAL
Mais por menos para muitos

Grande Trauma em MIE – Tocantins /Palmas.



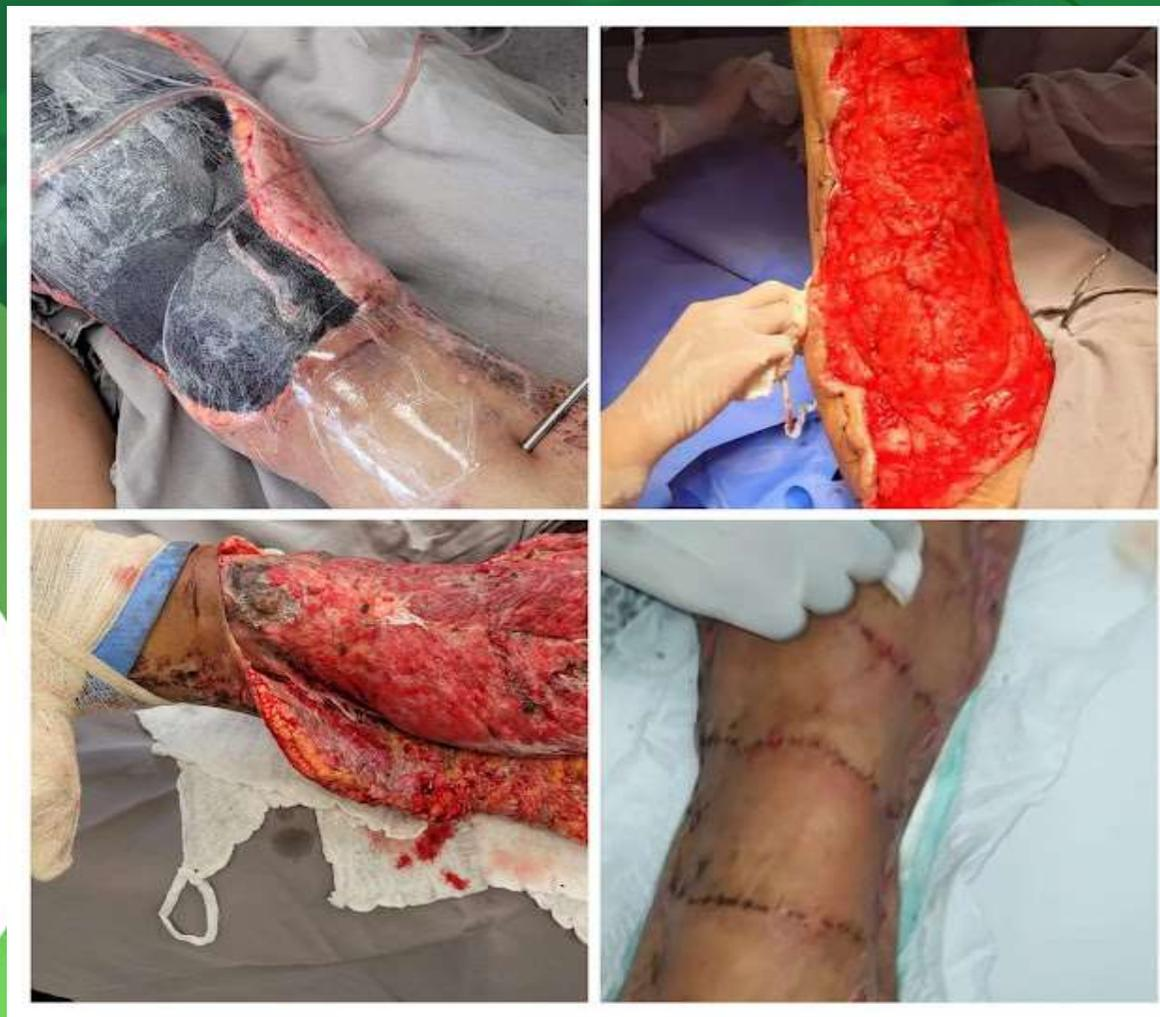

Salus
BIOMEDICAL
Mais por menos para muitos

Ferida traumática com fratura em MIE – Belo Horizonte/MG



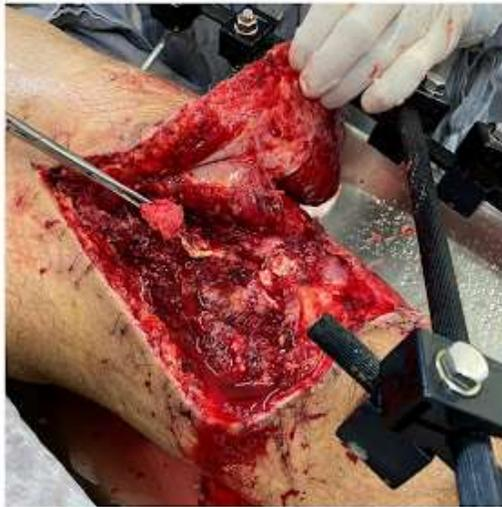

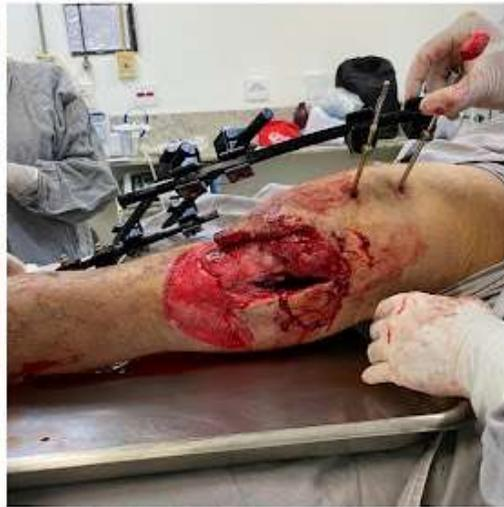

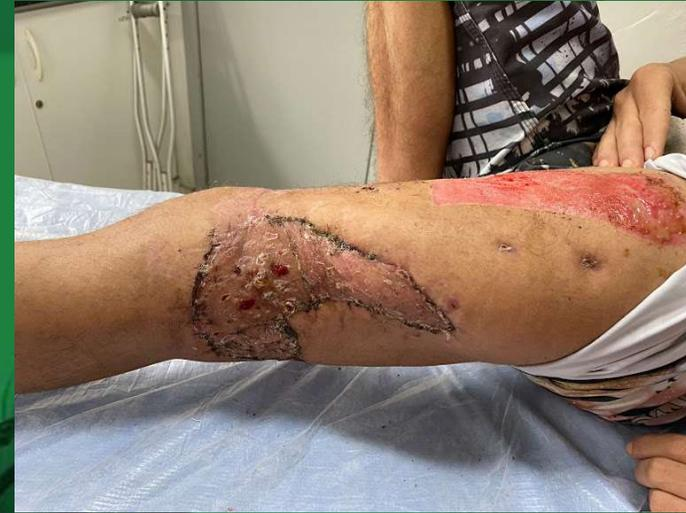

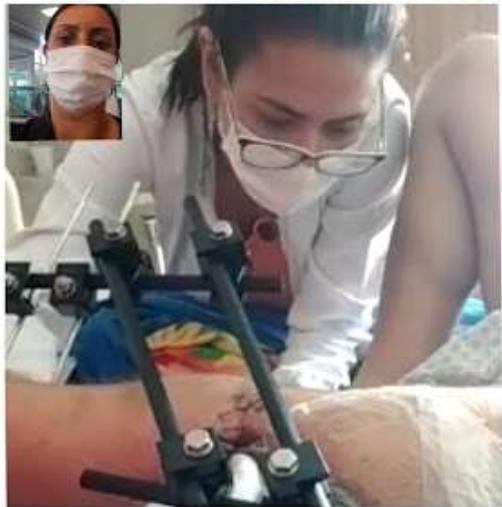

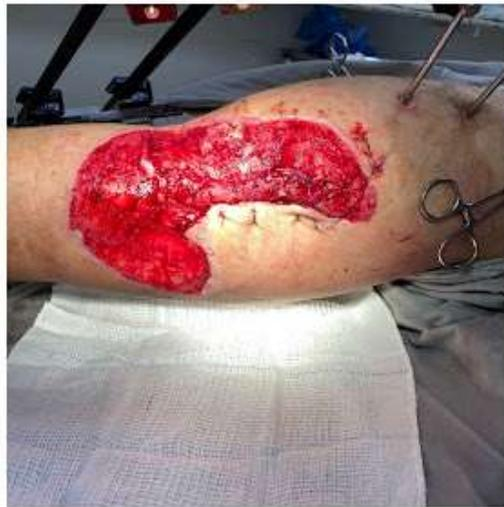

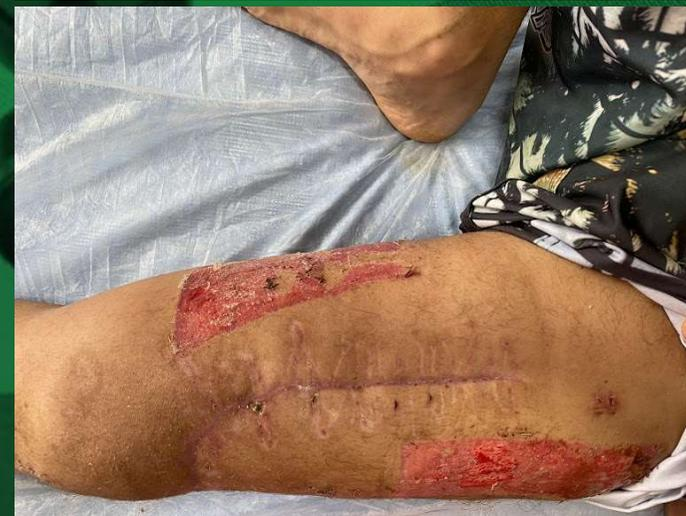

Lesão em MIE , lupus Eritematoso e lesão bolhosa com necrose. Teresina/ PI



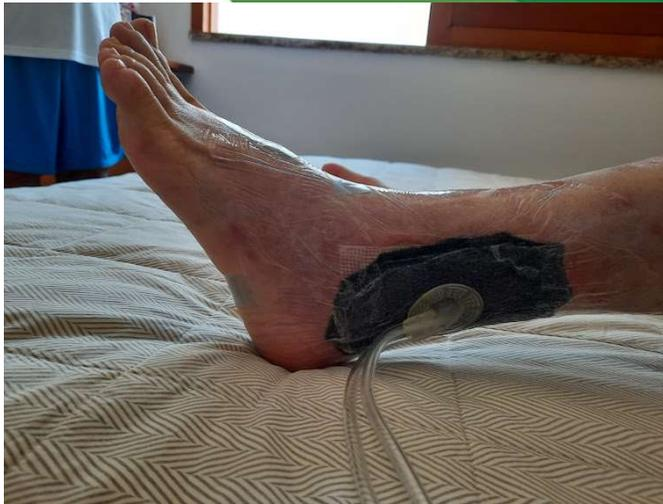

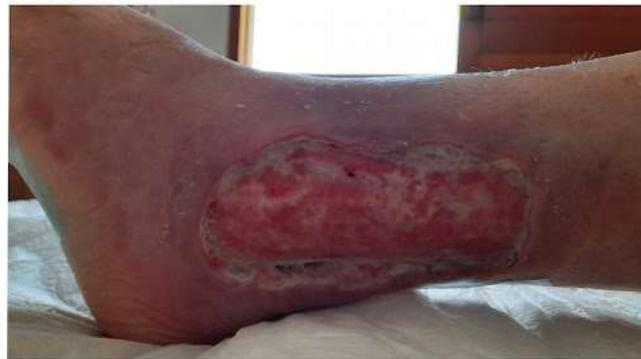

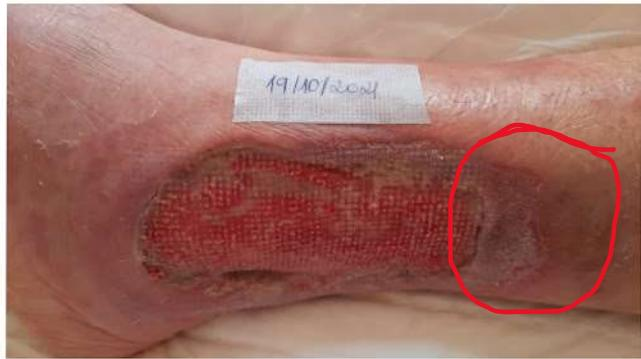

19/10/2021

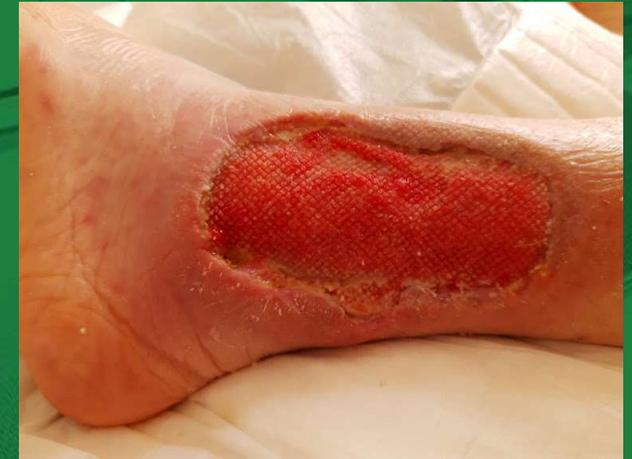

24/10/2021

Salus
BIOMEDICAL
Mais por menos para muitos

Proteja a área da borda da lesão para não haver macerações.

Síndrome compartimental em MSE - Tocantins/ Palmas



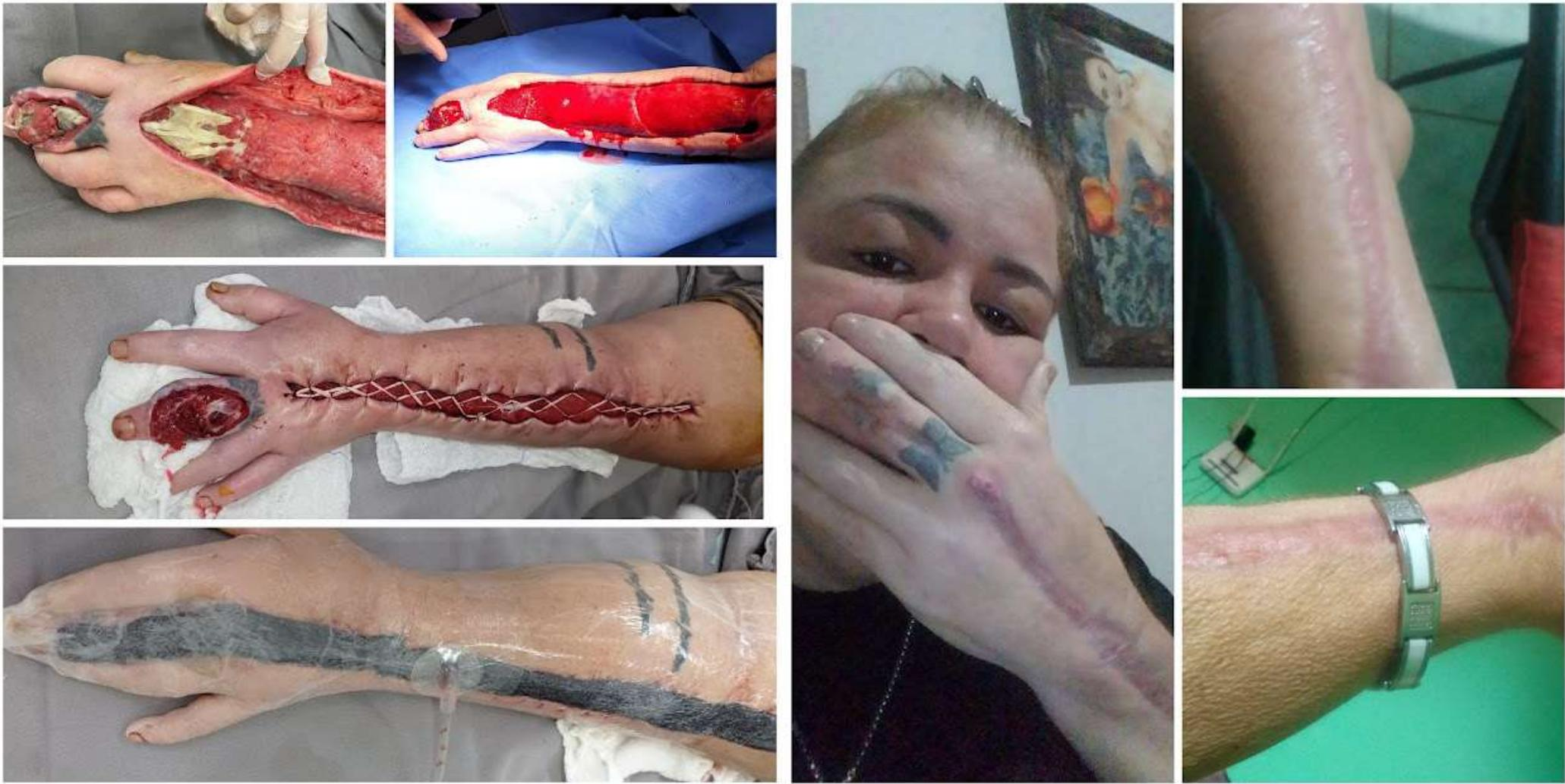

Pé diabético – lesão estacionada em processo inflamatório por 9 anos – São Paulo.



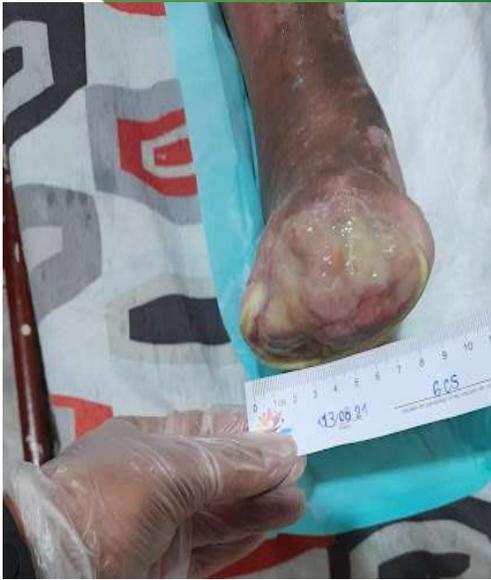

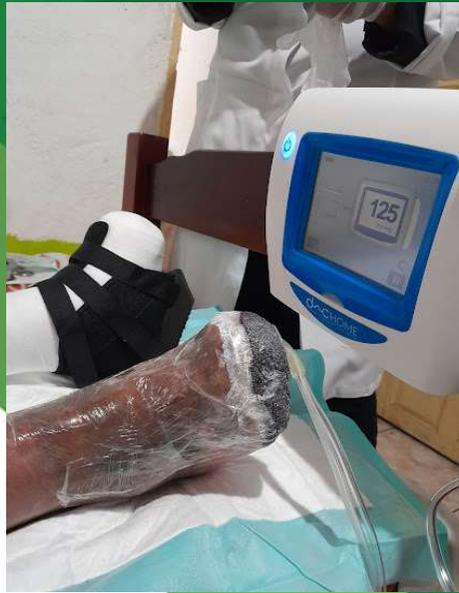

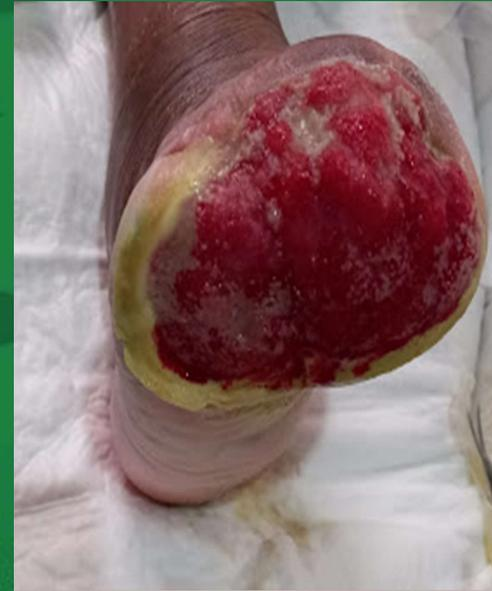

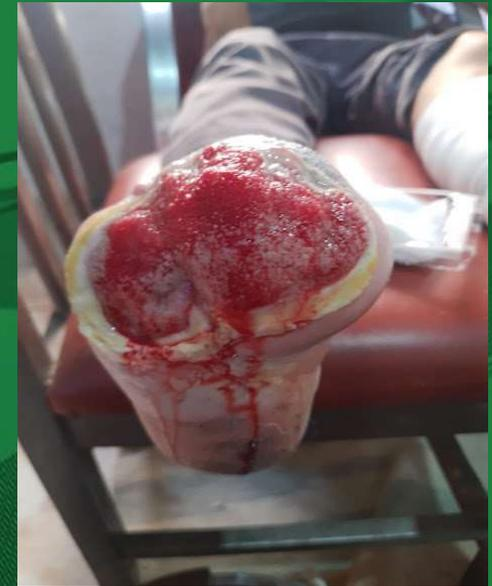

Salus
BIOMEDICAL
Mais por menos para muitos

Aumento da perfusão e transformação do leito da lesão

Ferida traumática em pé direito – Porto Alegre/ RS.



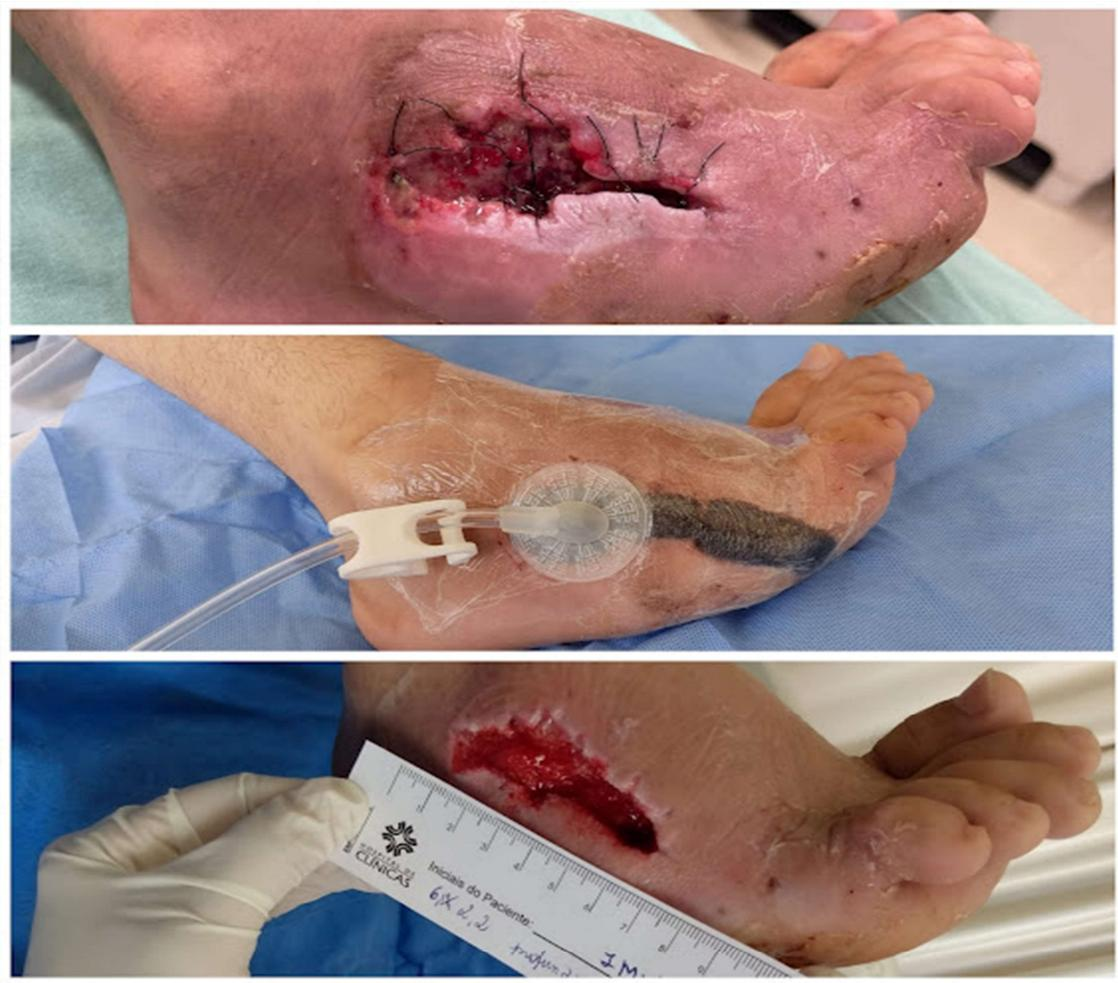

Salus
BIOMEDICAL
Mais por menos para muitos

RN com Meningocele – Tocantins /Palmas



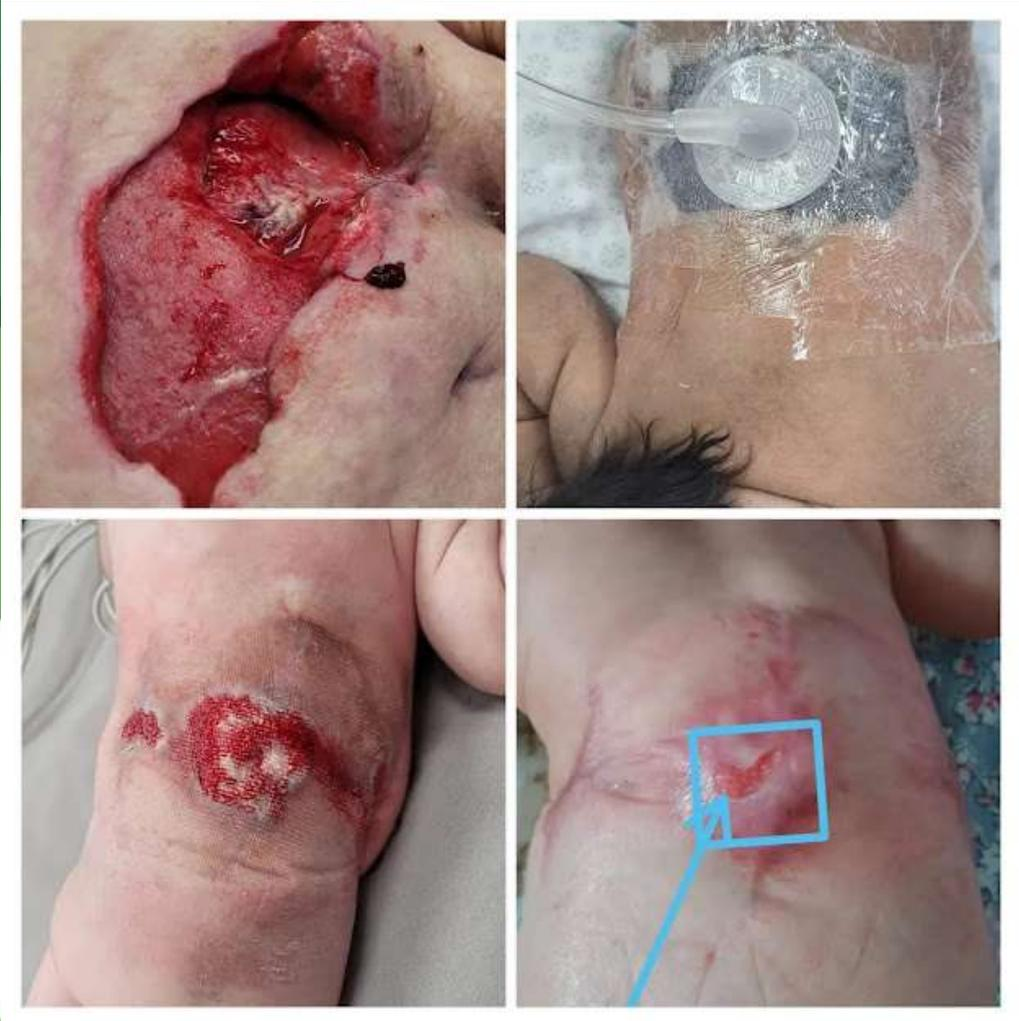

Salus
BIOMEDICAL
Mais por menos para muitos

Amputação traumática de MMII após esmagamento, São Paulo –Hospital Mandaqui



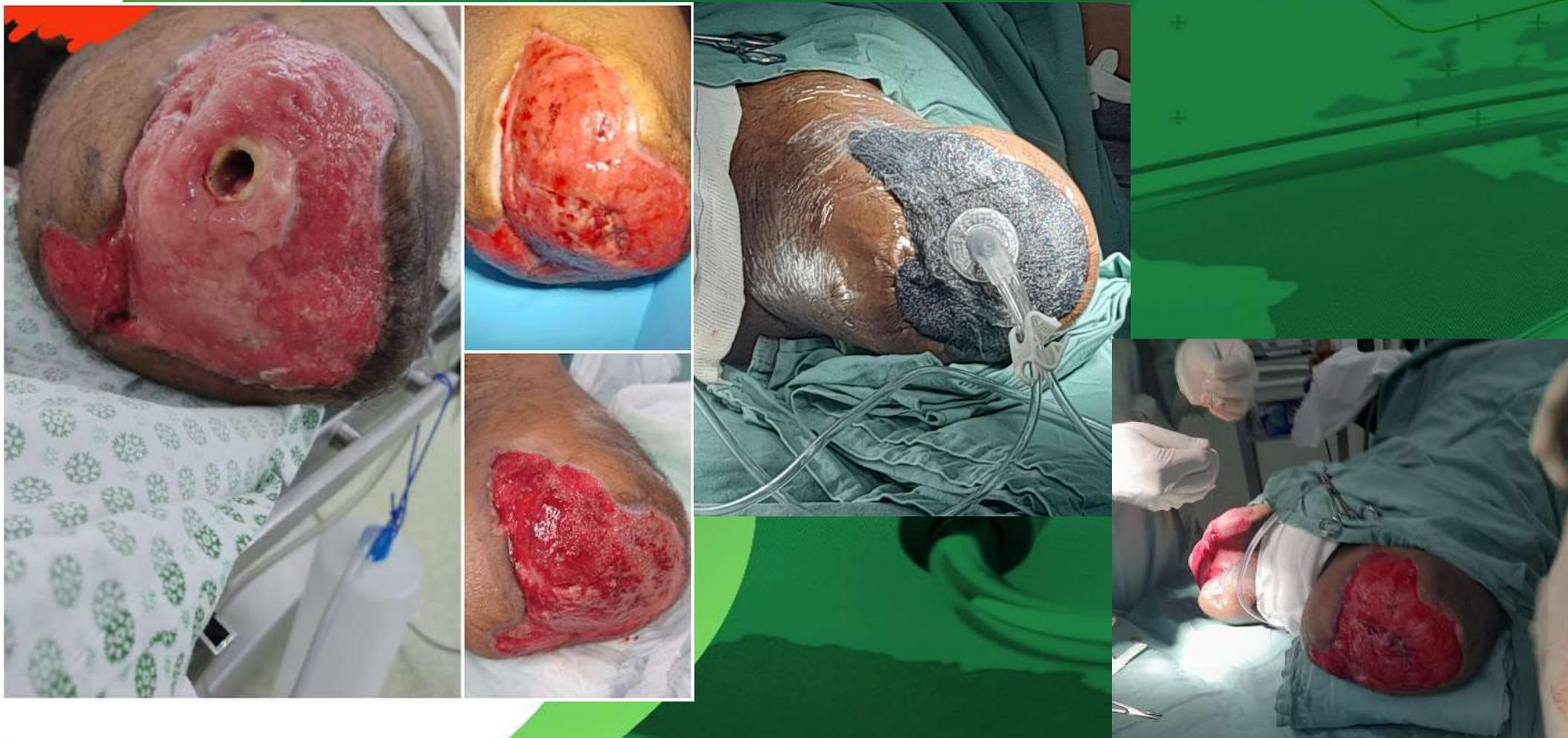

Deiscência de Neoplasia Gástrica e intestino com proteção de fístula Entérica – São Paulo



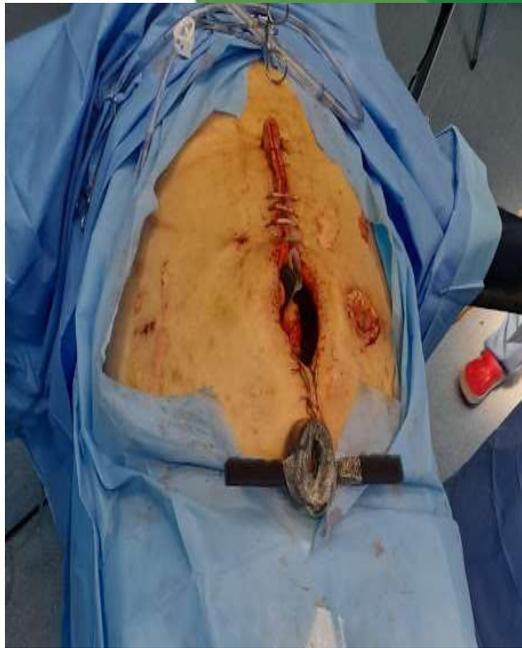

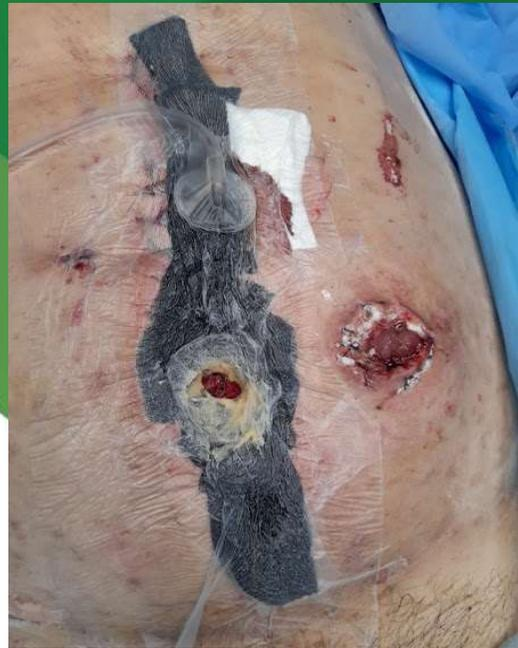

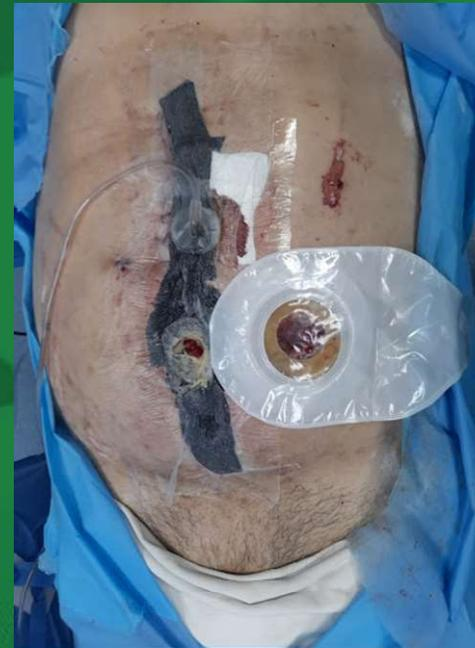

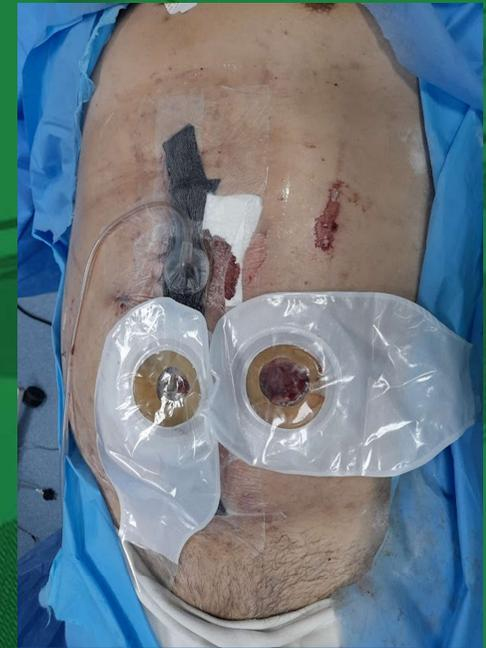

Salus
BIOMEDICAL
Mais por menos para muitos

Lesão infectada evoluindo com necrose de tecidos - Natal – RN



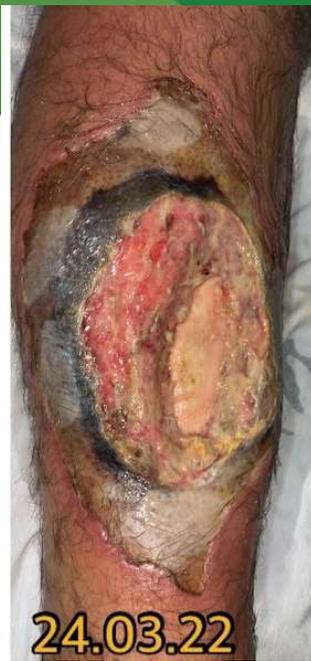

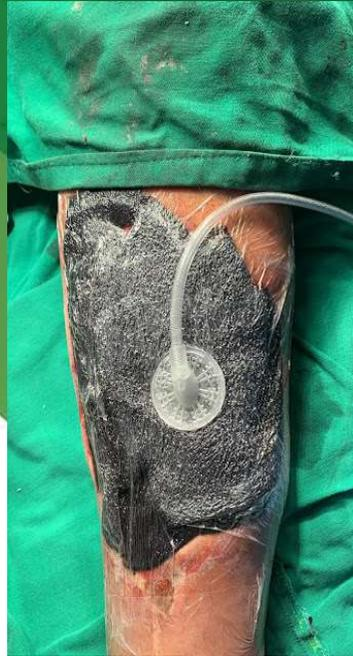

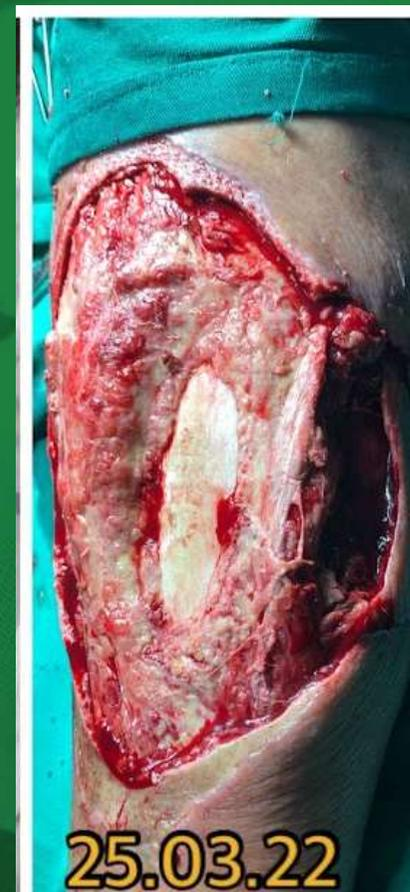

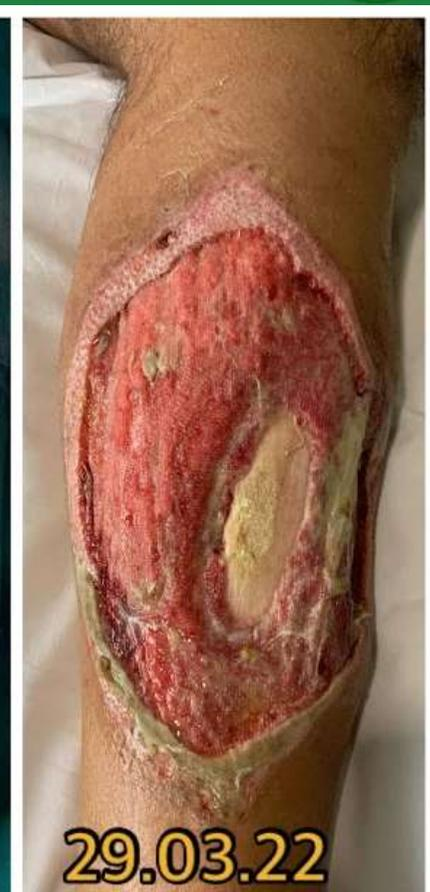

Salus
BIOMEDICAL
Mais por menos para muitos

Queimadura Elétrica em MID, Hospital Geral do Estado de Maceió – CTQ



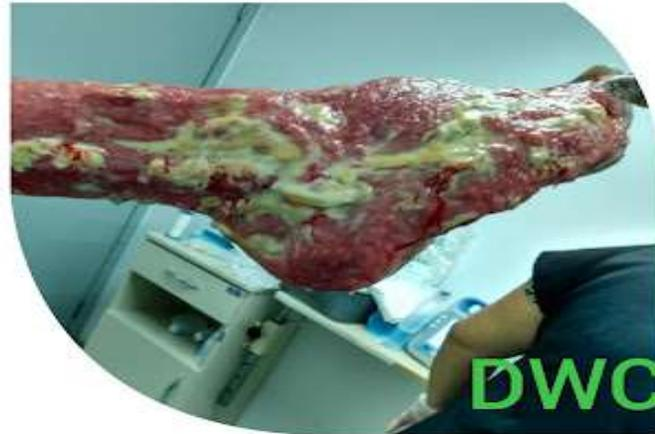

DWC HOSP
02 trocas, 14 dias de
tratamento



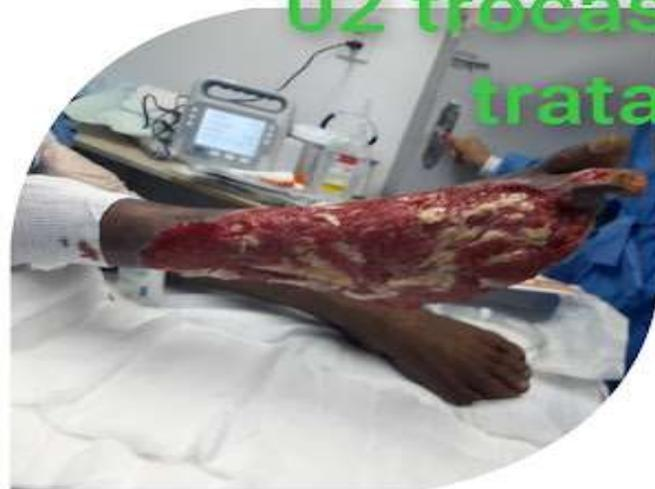

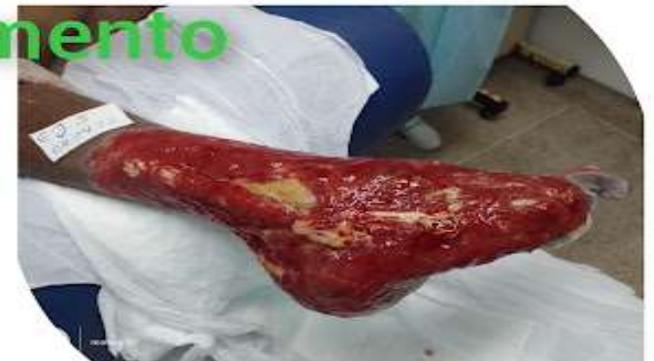

Salus
BIOMEDICAL
Mais por menos para muitos

Lesão infectada com bactéria Multi R por arranhão de gato – Hospital Vila Nova Cachoeirinha São Paulo

Salus
BIOMEDICAL
Mais por menos para muitos



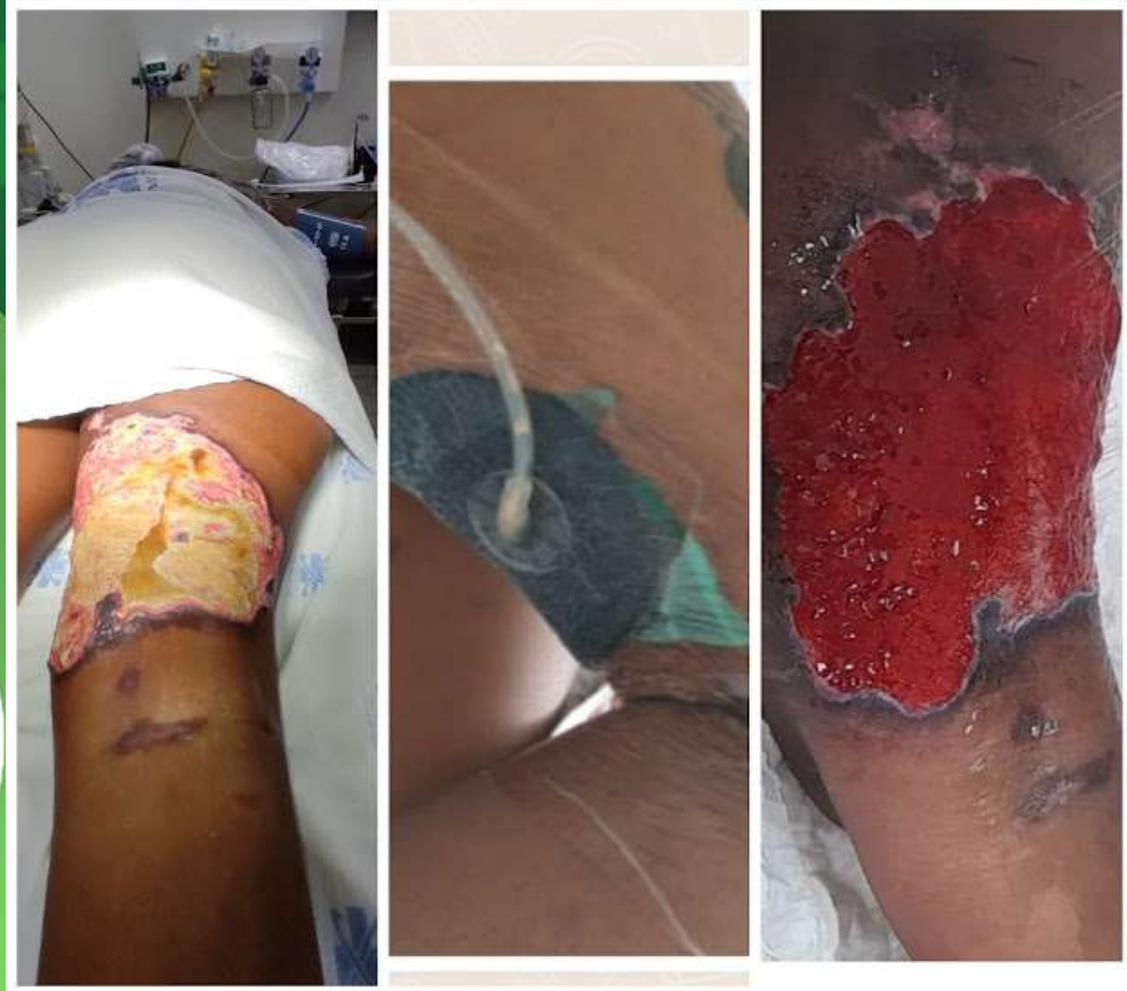

Queimadura em MMII – Elétrica – CTQ Hospital Tatuapé – São Paulo



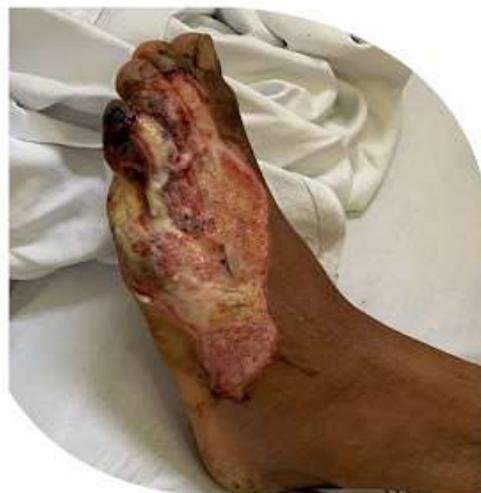

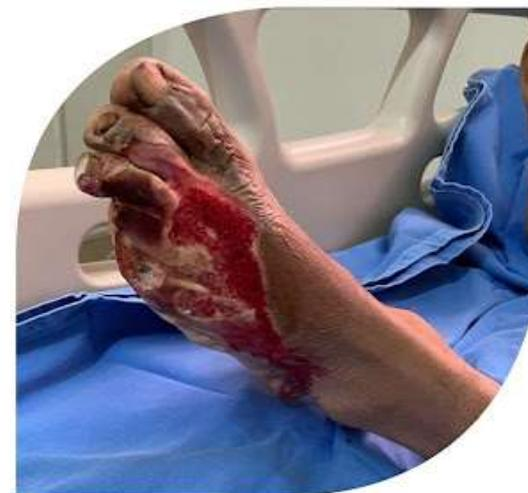

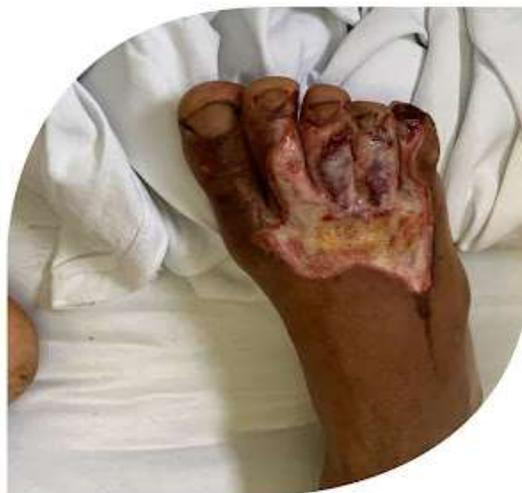

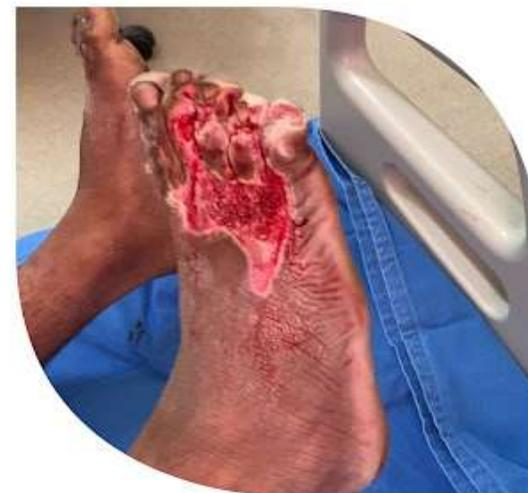

Salus
BIOMEDICAL
Mais por menos para muitos



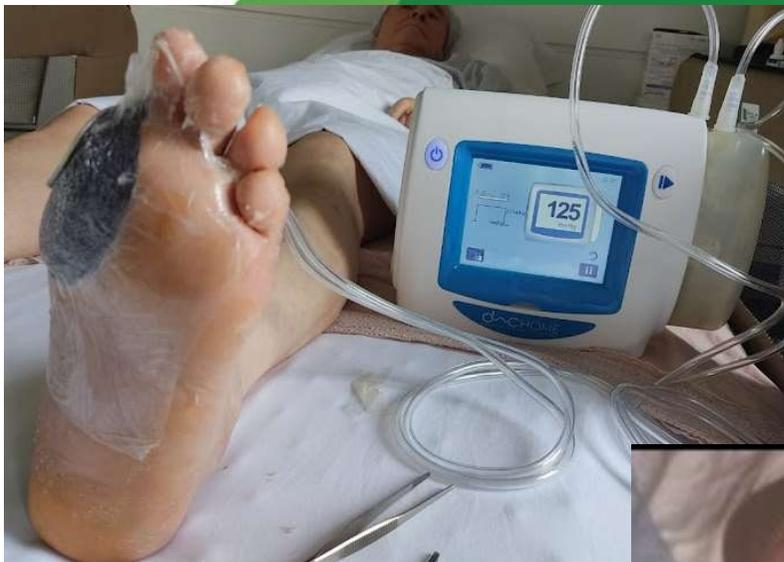

Pé Diabético – São Paulo paciente de HOME CARE



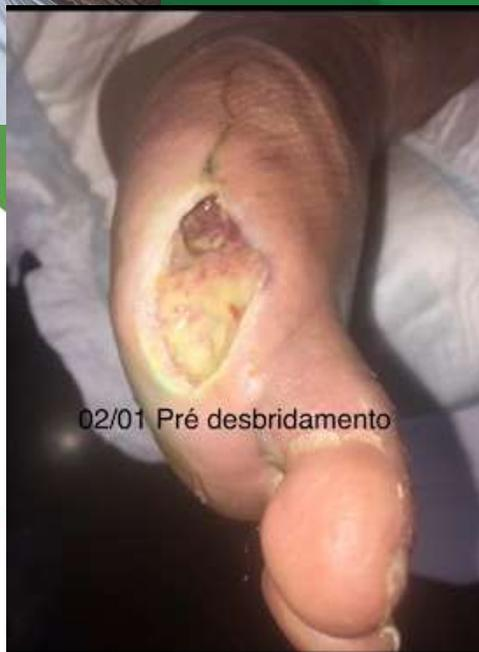

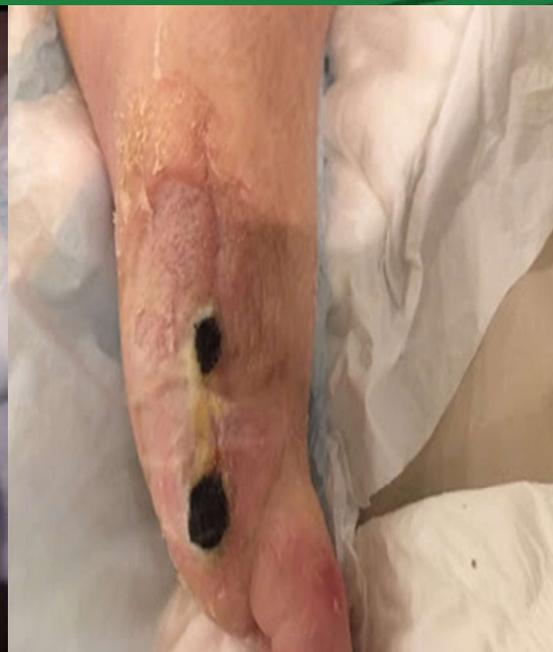

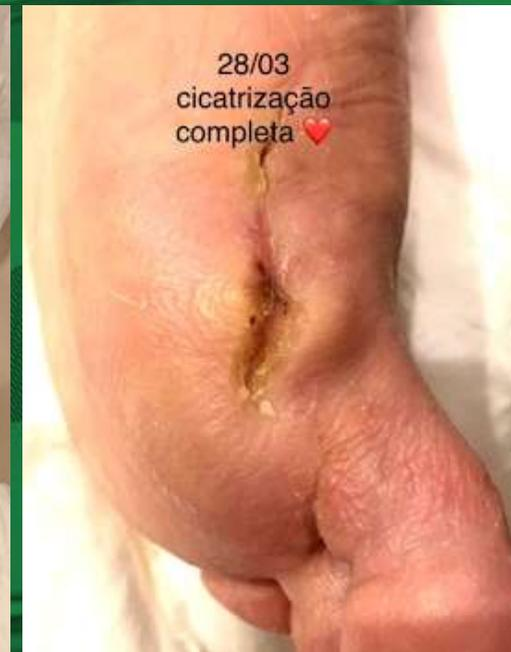

Salus
BIOMEDICAL
Mais por menos para muitos

Lesão por Pressão em trocanter e região sacra – São Paulo – Hospital Regional de Osasco

Salus
BIOMEDICAL
Mais por menos para muitos



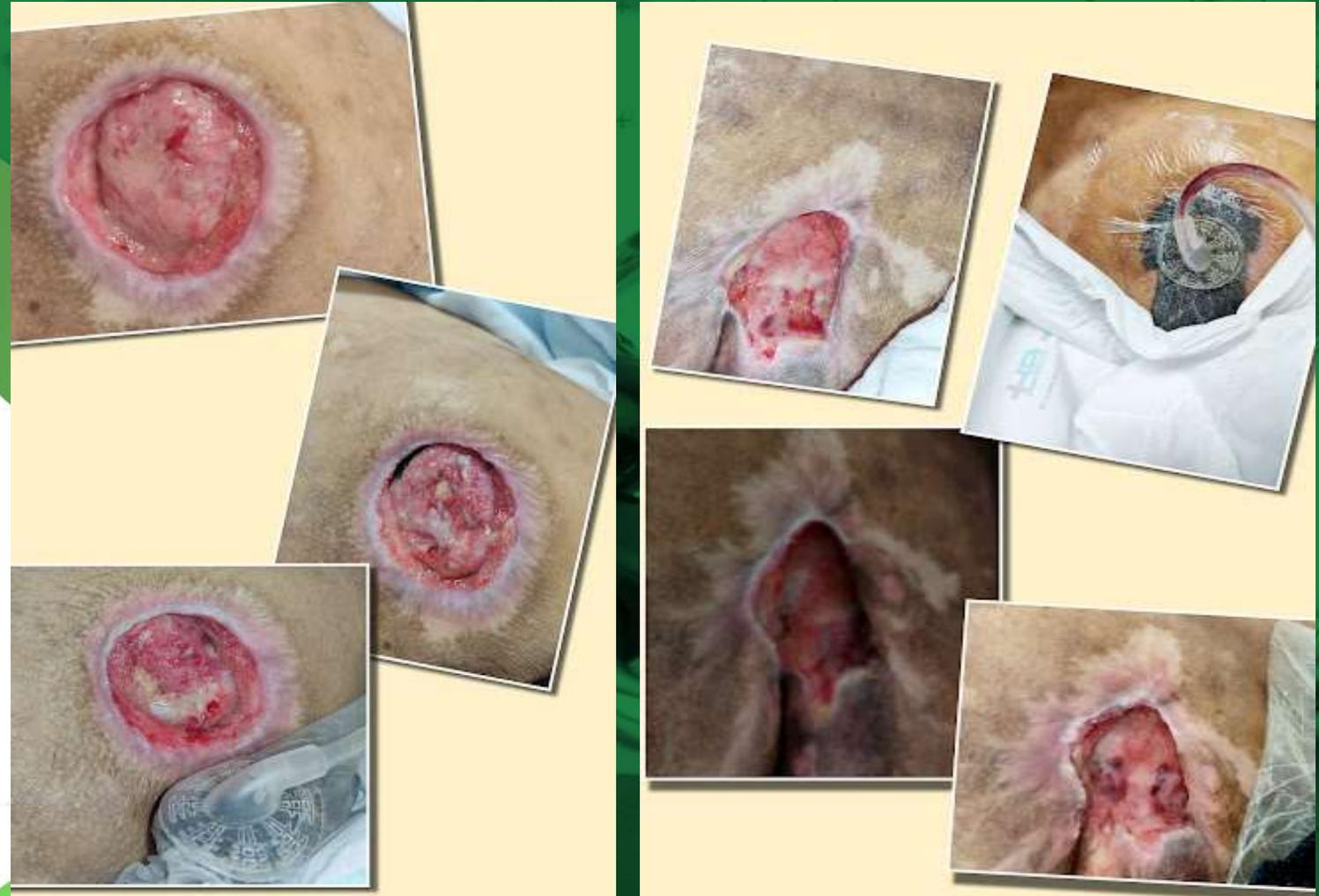

Deiscência abdominal de gastroplastia - São Paulo - tratamento em clínica Particular de Feridas



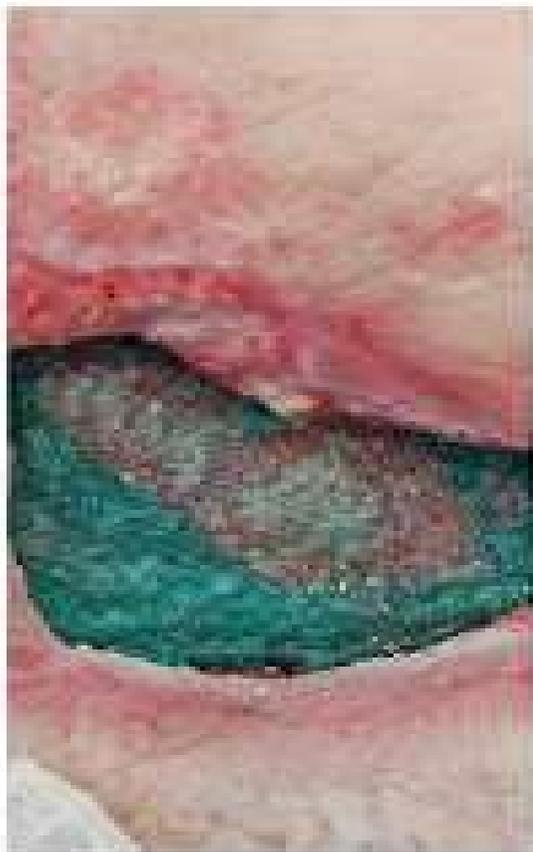

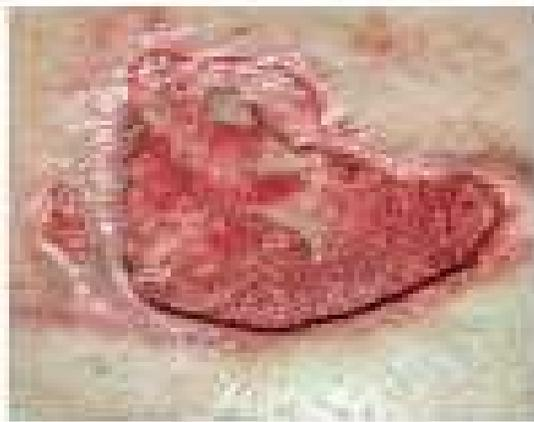

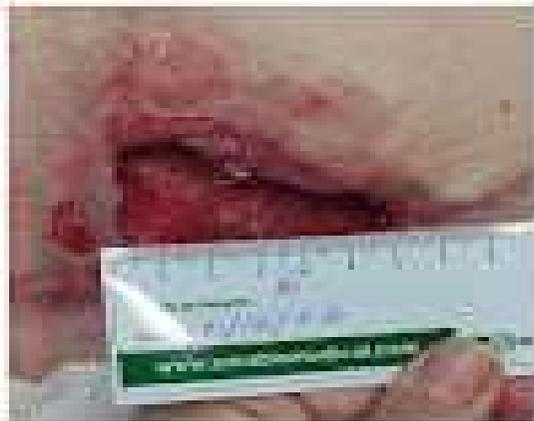

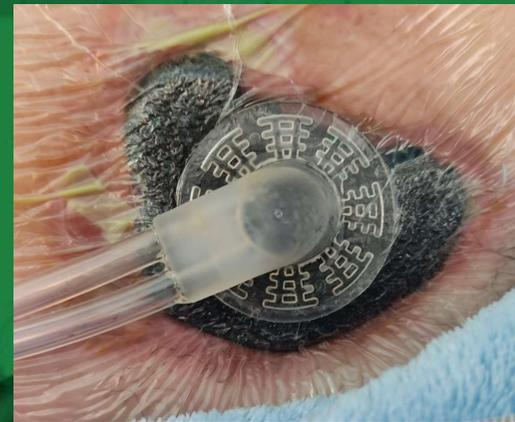

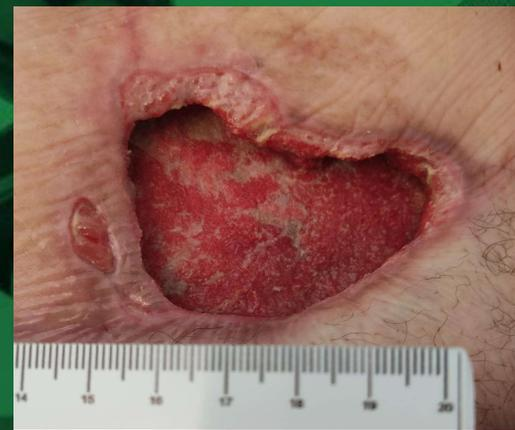

Trauma em pé diabético – Hospital Municipal Artur Domingos Pinto – Santos/SP



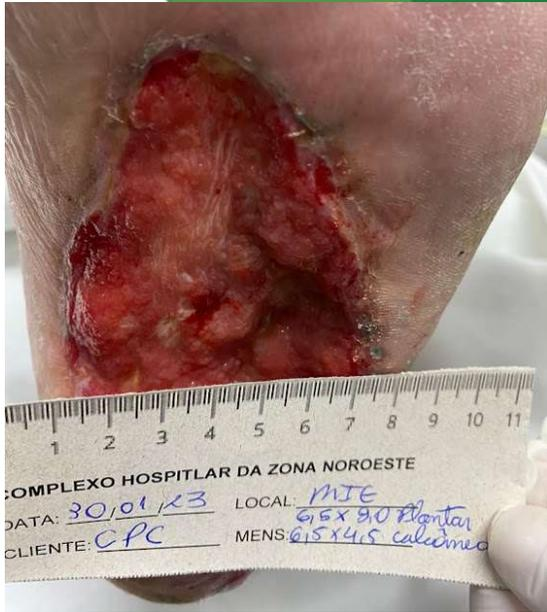

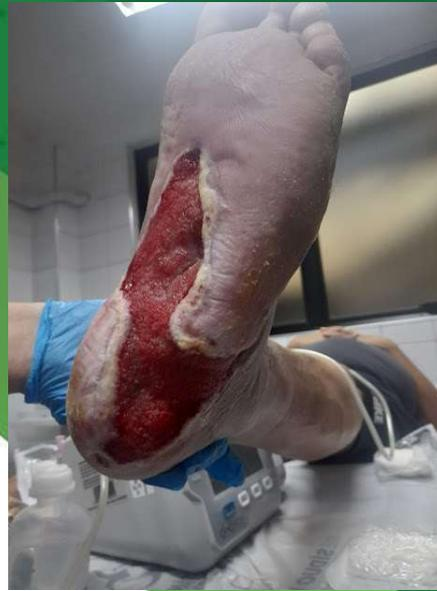

06/02



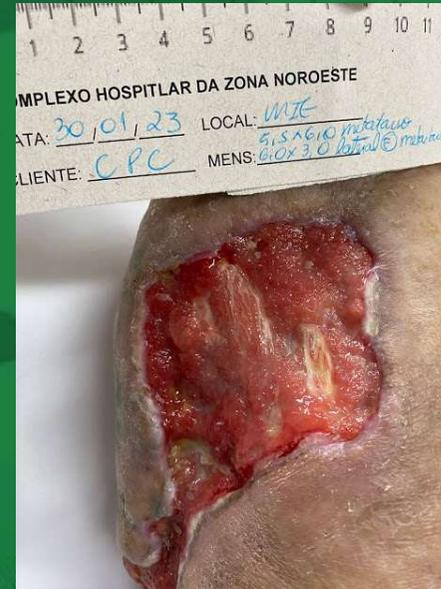

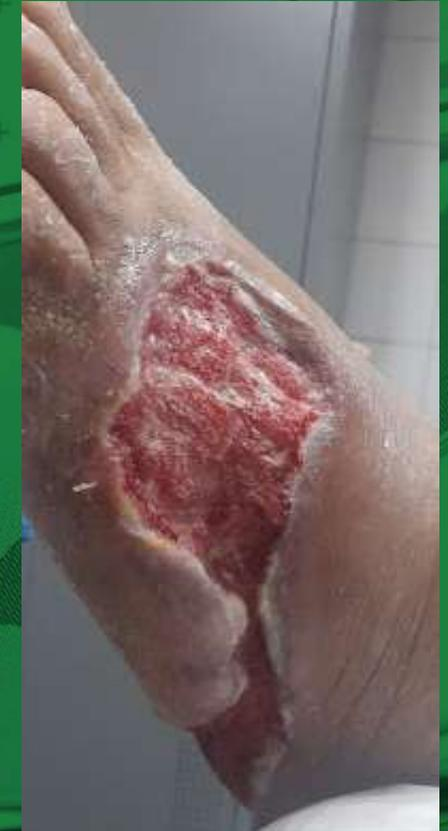

06/02

Salus
BIOMEDICAL
Mais por menos para muitos

LPP em trocânter esquerdo - Hospital Municipal Artur Domingos Pinto – Santos/SP



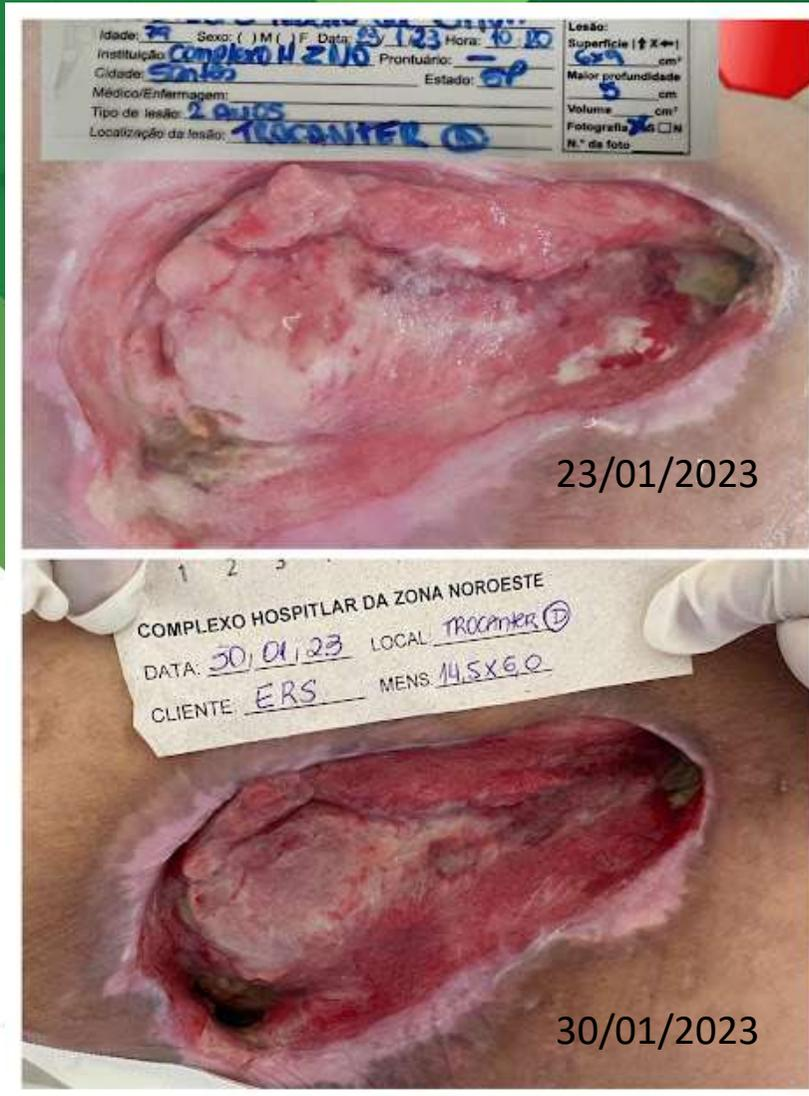

Salus
BIOMEDICAL
Mais por menos para muitos

É sua vez de testar a terapia DWC e conferir os resultados!!

Salus

BIOMEDICAL

Mais por menos para muitos